

## 802 口腔内潰瘍性病変の1例

山内 周<sup>1)</sup>，千原 剛<sup>1)</sup>，本間圭一郎<sup>2)</sup>，千足浩久<sup>3)</sup>

(東大阪市立総合病院 病理診断科<sup>1)</sup>，大阪大学医学部附属病院<sup>2)</sup>，  
東大阪市立総合病院 歯科口腔外科<sup>3)</sup>)

92 歳女性。

左側上顎歯槽部に 55 mm×30 mmの潰瘍性病変が生じた。潰瘍周囲に肉芽組織が、潰瘍底には壊死骨の露出がみられた。上顎骨骨髓炎による肉芽組織とも思われたが、上顎歯肉癌等の悪性も疑われ、生検が行われた。



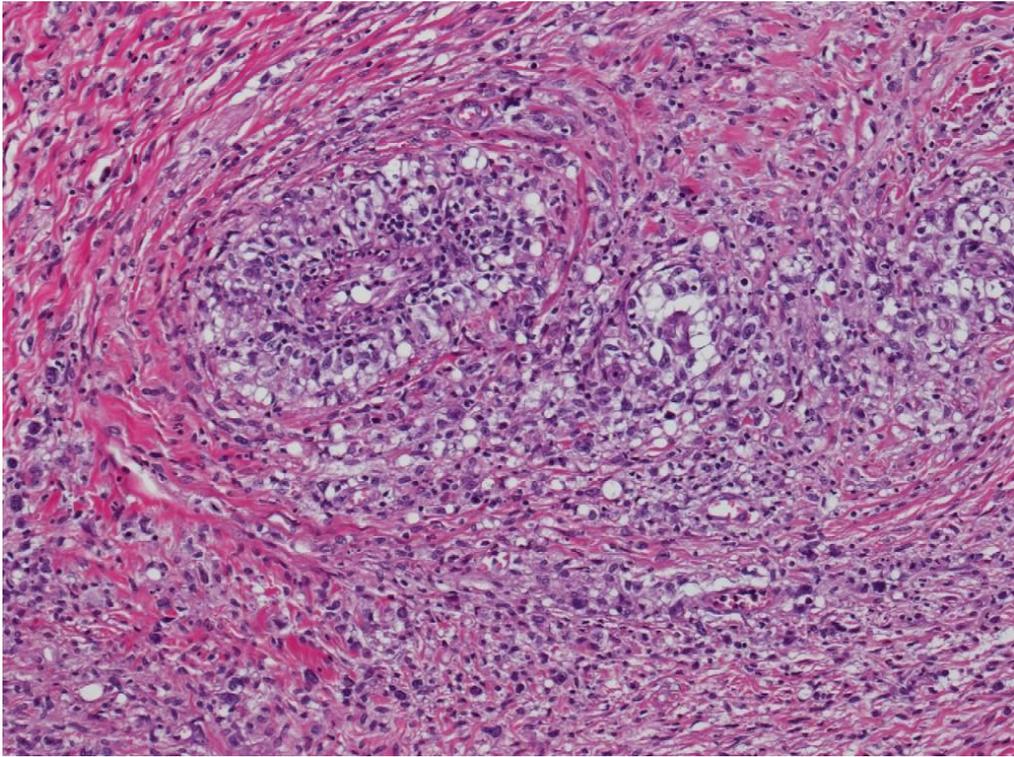

HE1×100



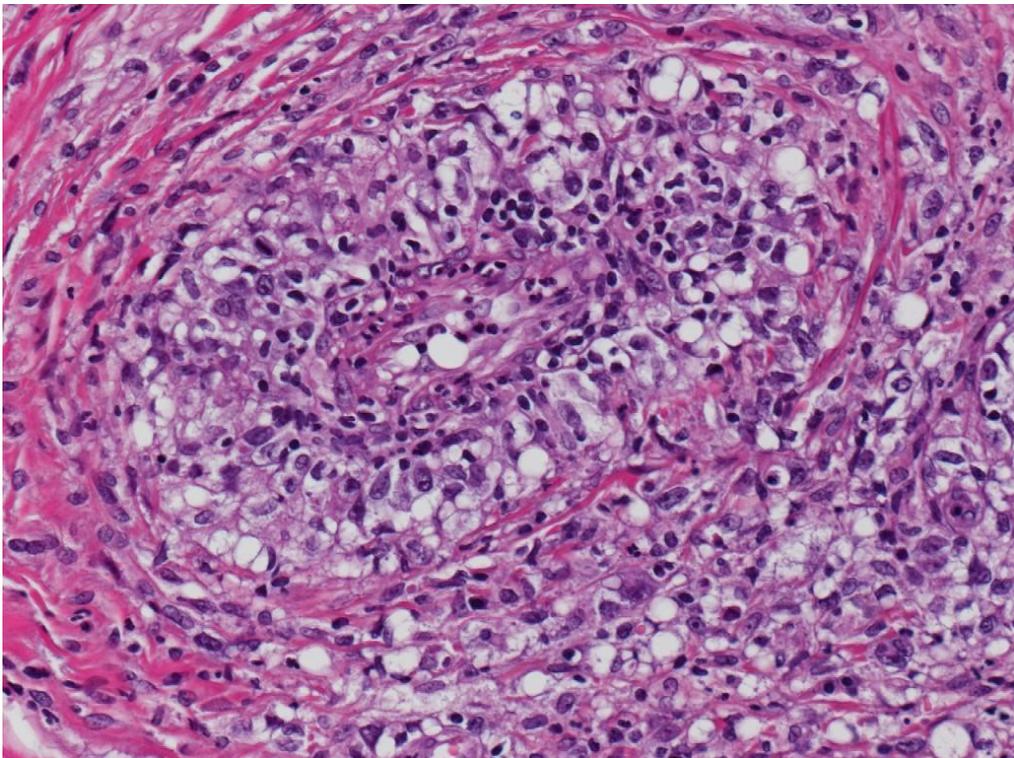

HE1×200



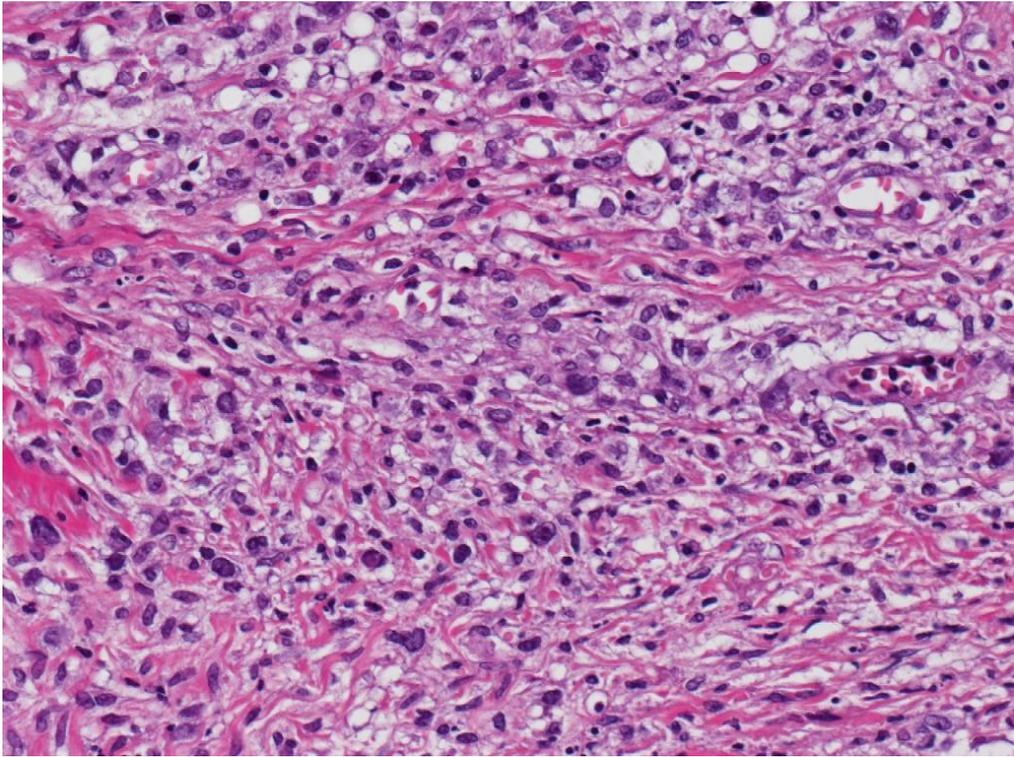

HE2×200



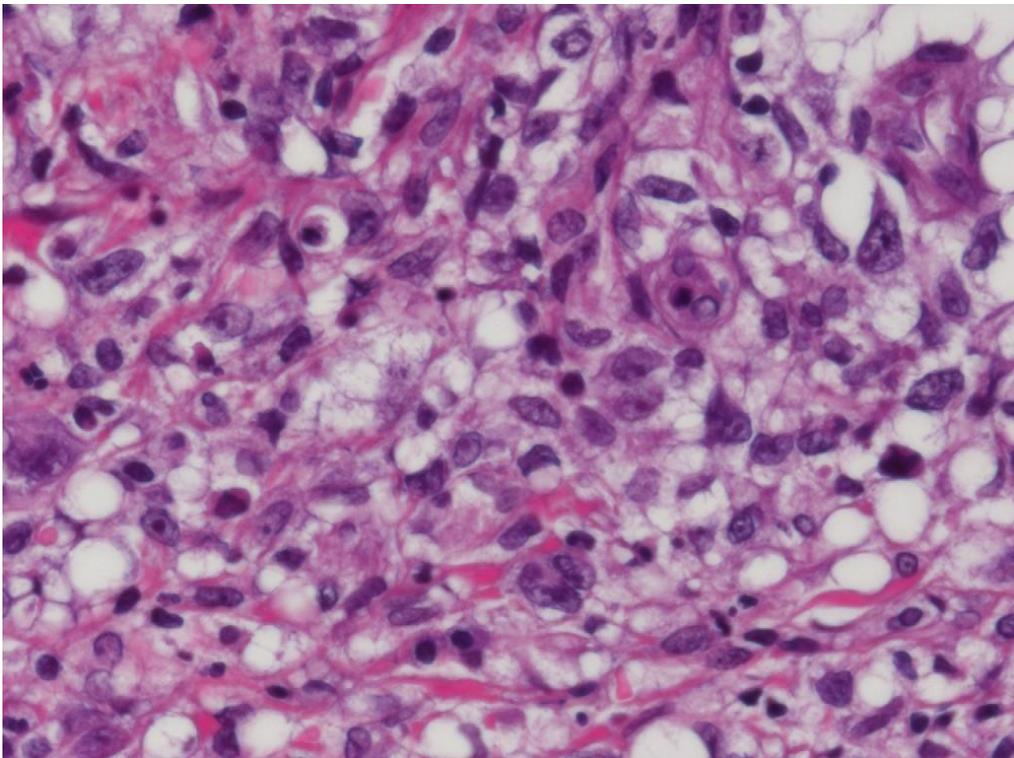

HE2×400



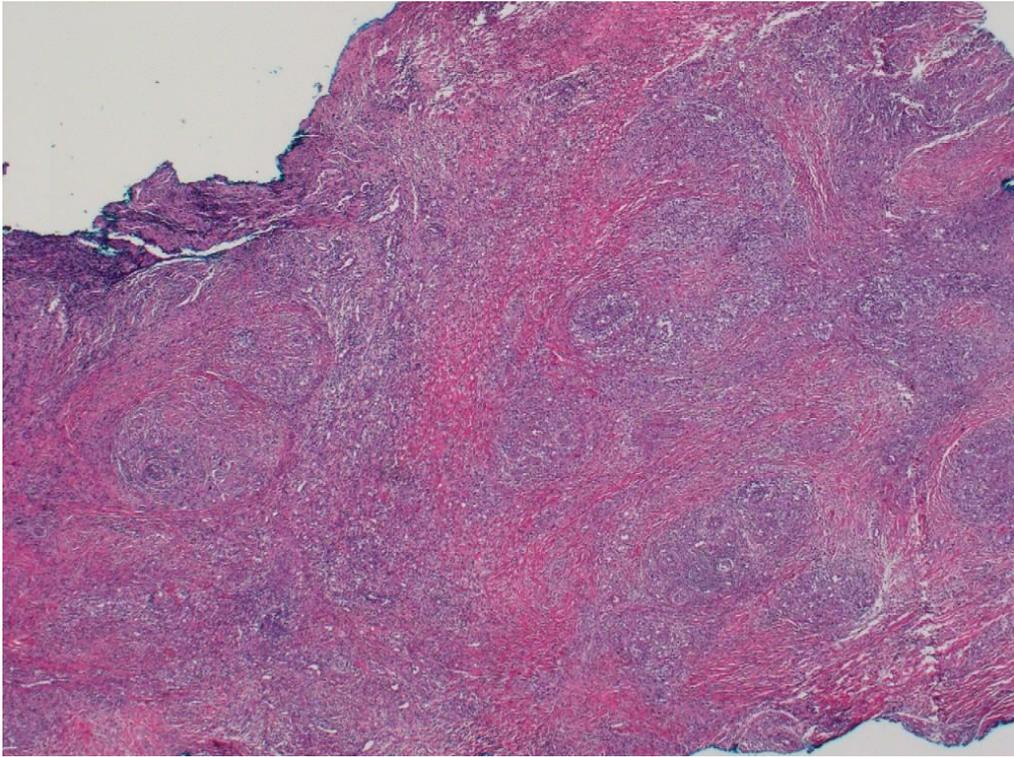

HEX20



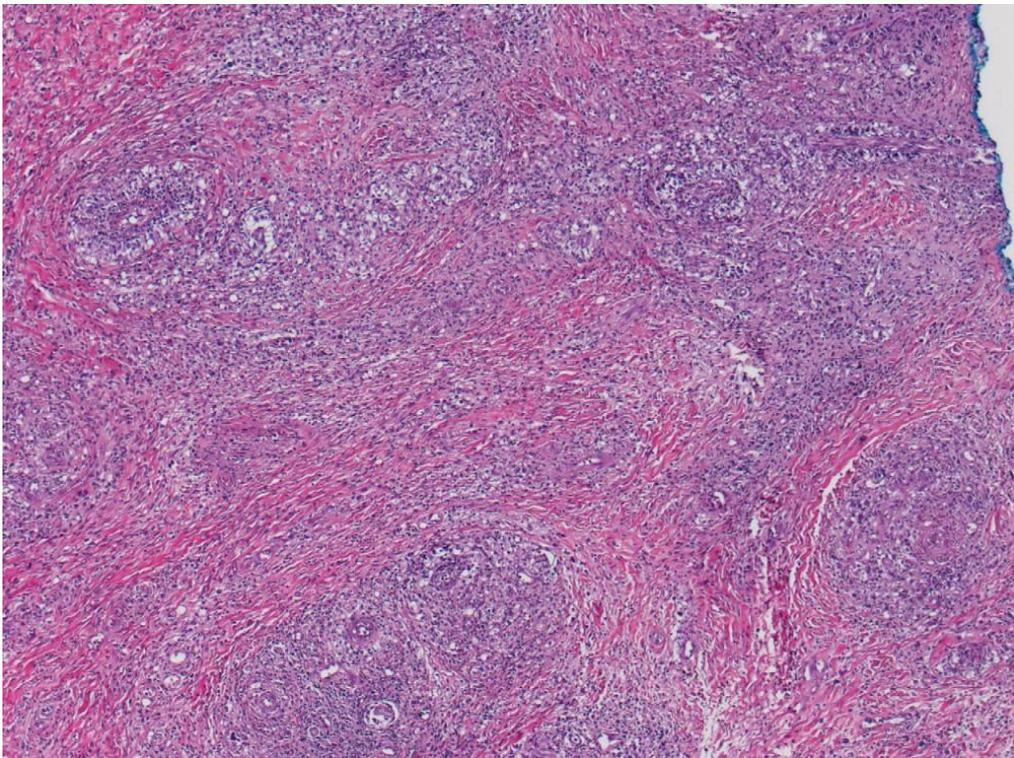

HEX40



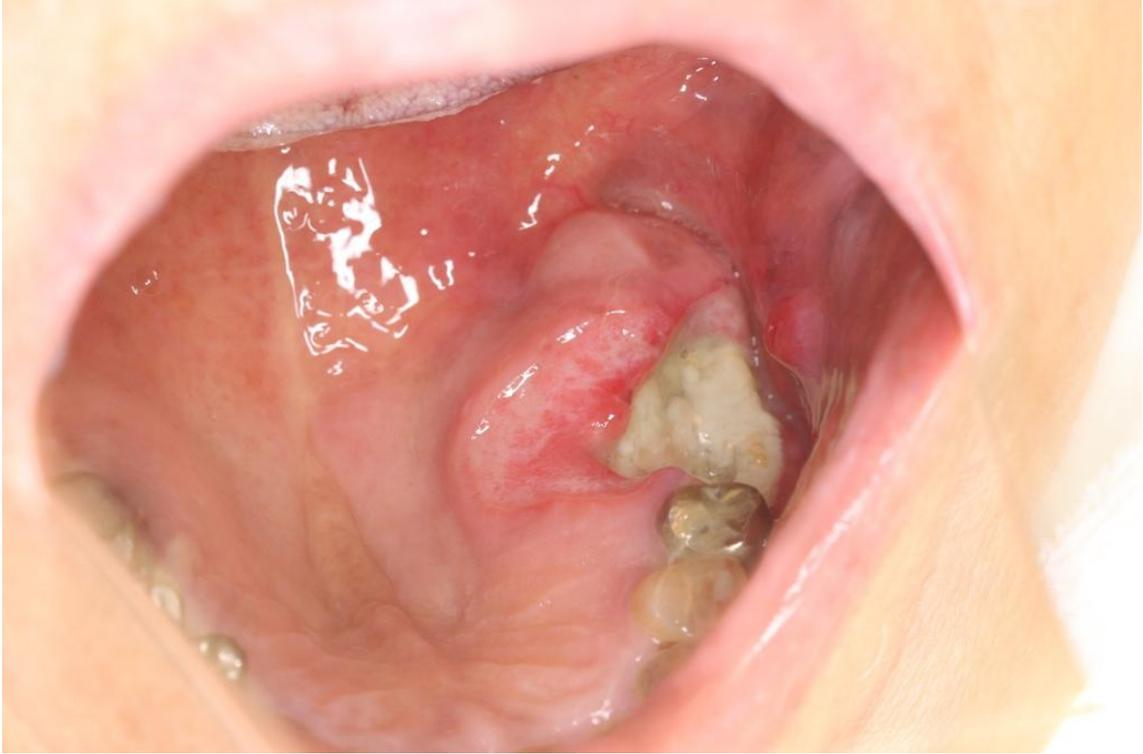

肉眼 1