

〈バーチャルスライド閲覧方法〉

日本病理学会の
ホームページ
より、「病理情報
ネットワークセン
ター」をクリック



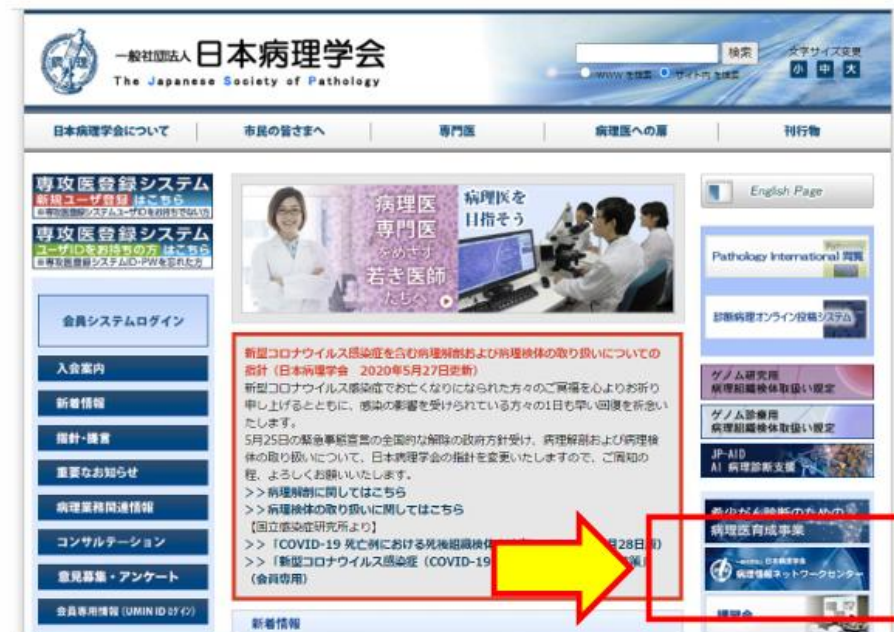

「病理情報ネット
ワークセンター」の
大きなバナーを
クリック





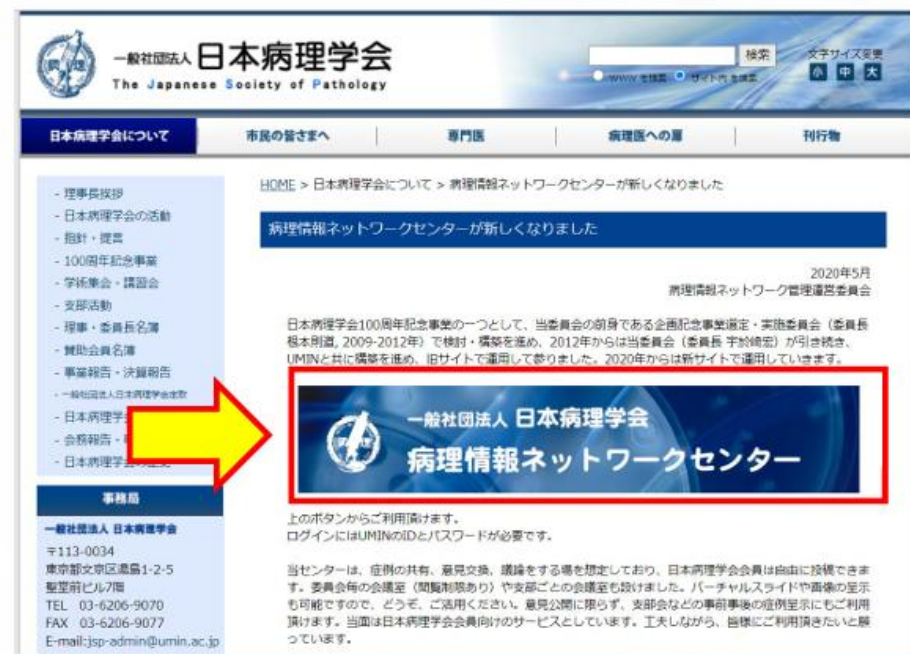

Home **掲示板** 事務局 専門医更新 口腔専門医更新 生涯教育 口腔生涯教育 病理診断 剖検 細胞診 分子病理専門医

コース / 掲示板

掲示板

掲示板 コースを検索する

「掲示板」タブで表示される
「支部別掲示板」をクリック

日本病理学会100周年記念事業の一つとして、当委員会の前身である企画記念事業選定・実施委員会（委員長 根本則道, 2009-2012年）で検討・構築を進め、2012年からは当委員会（委員長 宇於崎宏）が引き続き、UMINと共に構築を進め、旧サイトで運用して参りました。2020年からは新サイトで運用していきます。掲示板は、症例の共有、意見交換、議論をする場を想定しており、日本病理学会会員は自由に投稿できます。支部ごとやグループ別の会議室も設けました。バーチャルスライドや画像の呈示も可能ですので、どうぞ、ご活用ください。意見公開に限らず、支部会などの事前事後の症例呈示にもご利用頂けます。当面は日本病理学会会員向けのサービスとしています。工夫しながら、皆様にご利用頂きたいと願っています。

支部別掲示板 臓器別掲示板 グループ別掲示板

日本病理学会 会員マイページ

ログイン 日本病理学会

会員番号

パスワード

パスワードをお忘れの方へ

ログイン

6桁の会員番号(会員システムのログイン ID)とパスワードを入力してログイン

当サイトではFujiSSLのSSL証明書を使用し、常時SSL暗号化通信を行っています。
FujiSSLサイトシールをクリックし、検証結果をご確認いただけます。



Home ダッシュボード マイコース 掲示板 事務局 専門医更新 口腔専門医更新 生涯教育 口腔生涯教育 病理診断 剖検 細胞診 分子病理専門医

×

一般

掲示板にデジタル病理画像(WSI)...

デジタル病理画像(WSI)アップロ...

北海道支部

東北支部

関東支部

中部支部

近畿支部

中国四国支部

九州沖縄支部

WSI画像検索

支部別掲示板

一般

すべてを折りたたむ

掲示板にデジタル病理画像(WSI)を登録するには

デジタル病理画像(WSI)アップロードマニュアル (PDF)

北海道支部

東北支部

関東支部

中部支部

近畿支部

中国四国支部

九州沖縄支部

「近畿支部」をクリック



×

⋮

一般

掲示板にデジタル病理画像(WSI)...

デジタル病理画像(WSI)アップロ...

北海道支部

東北支部

関東支部

中部支部

近畿支部

中国四国支部

九州沖縄支部

WSI画像検索

支部別 / 一般 / 近畿支部

?



近畿支部

近畿支部

新しいディスカッショントピックを追加する

ディスカッション

近畿支部jspk 前縦隔腫瘍の1例

近畿支部jspk 腎腫瘍の一例

近畿支部jspk 胃に発生した粘膜下腫瘍の一例

近畿支部jspk 口蓋腫瘍の一例

近畿支部jspk 上顎腫瘍の一例

近畿支部jspk 鼻腫瘍の一例

近畿支部jspk 外陰部皮膚の黒色調病変

近畿支部jspk 生検での確定診断に苦慮した前立腺癌の一例

近畿支部jspk 脳腫瘍の一例

近畿支部jspk 鼻腔に発生した紡錘形細胞腫瘍の一例



該当するリンクをクリック



×

⋮

一般

掲示板にデジタル病理画像(WSI)...

デジタル病理画像(WSI)アップロ...

北海道支部

東北支部

関東支部

中部支部

近畿支部

中国四国支部

九州沖縄支部

WSI画像検索



近畿支部

近畿支部

近畿支部jspk 前縦隔腫瘍の1例

近畿支部jspk 腎腫瘍の一例

返信をネスト表示する

+



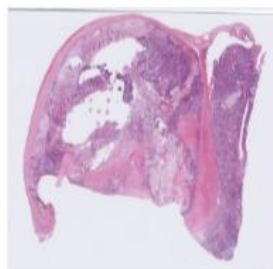

スライドを追加



スライドをクリックすると
バーチャルスライドが起動